

**Caso clínico: Lesões cutâneas em receptor de transplante alogênico de medula óssea**

Um paciente de 56 anos com mielodisplasia recebeu transplante alogênico de uma doadora HLA-compatível. Tinha neutropenia prolongada (>50 dias), depois de 1 tentativa de obtenção de remissão completa com quimioterapia. No dia +3 pós-TMO (condicionamento bussulfan + ciclofosfamida) desenvolveu febre e mucosite e no dia +12 surgiram lesões cutâneas (Fotos 1 e 2)

Mande seu diagnóstico para [mnucci@hucff.ufrj.br](mailto:mnucci@hucff.ufrj.br)

Resposta em 1/6/2006

**Foto 1**



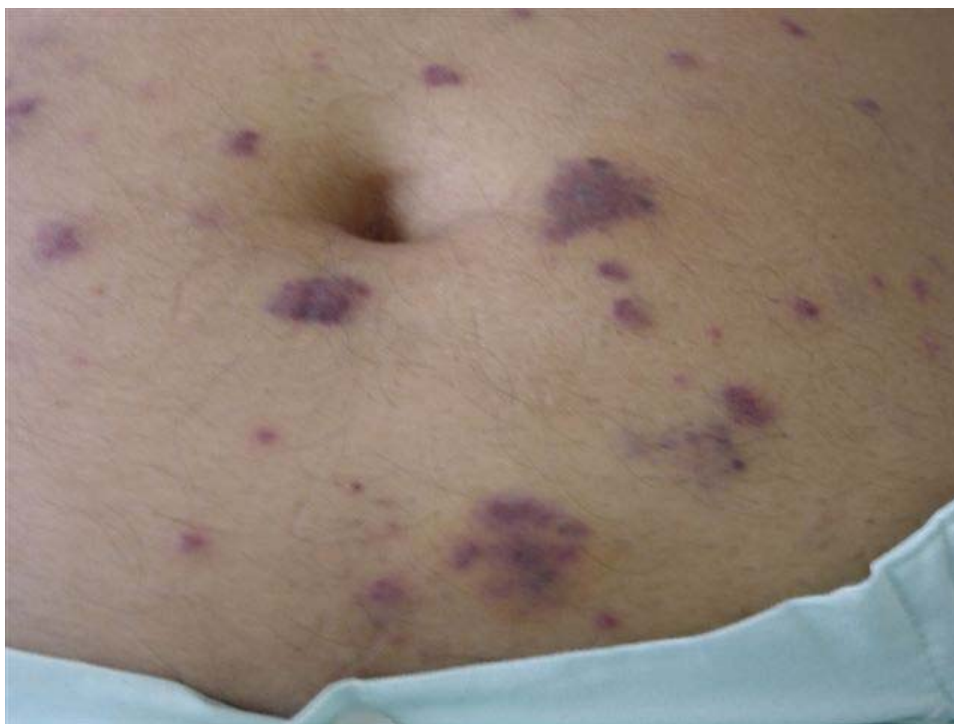

Foto 2

